

CellSonic Behandlung

23.10.2017 – 15.01.2018

Domoratzki, Klaus pAVK

Stufe 4 1000 Schuss

- **67 jähriger Patient** mit pAVK vom Dreieetagentyp bds.
- Körpergröße: 180 cm, Körpergewicht: 84 kg
- 2017 rekanalisierte A. fem. sup. und a. pop.
- **Wunde besteht** seit 25.07.17
- **Allgemeine Vorerkrankungen:** Lungen-Ca, Diabetes mellitus, Hypertonie, Apoplex

Behandlungsbeginn 45x30x3 mm



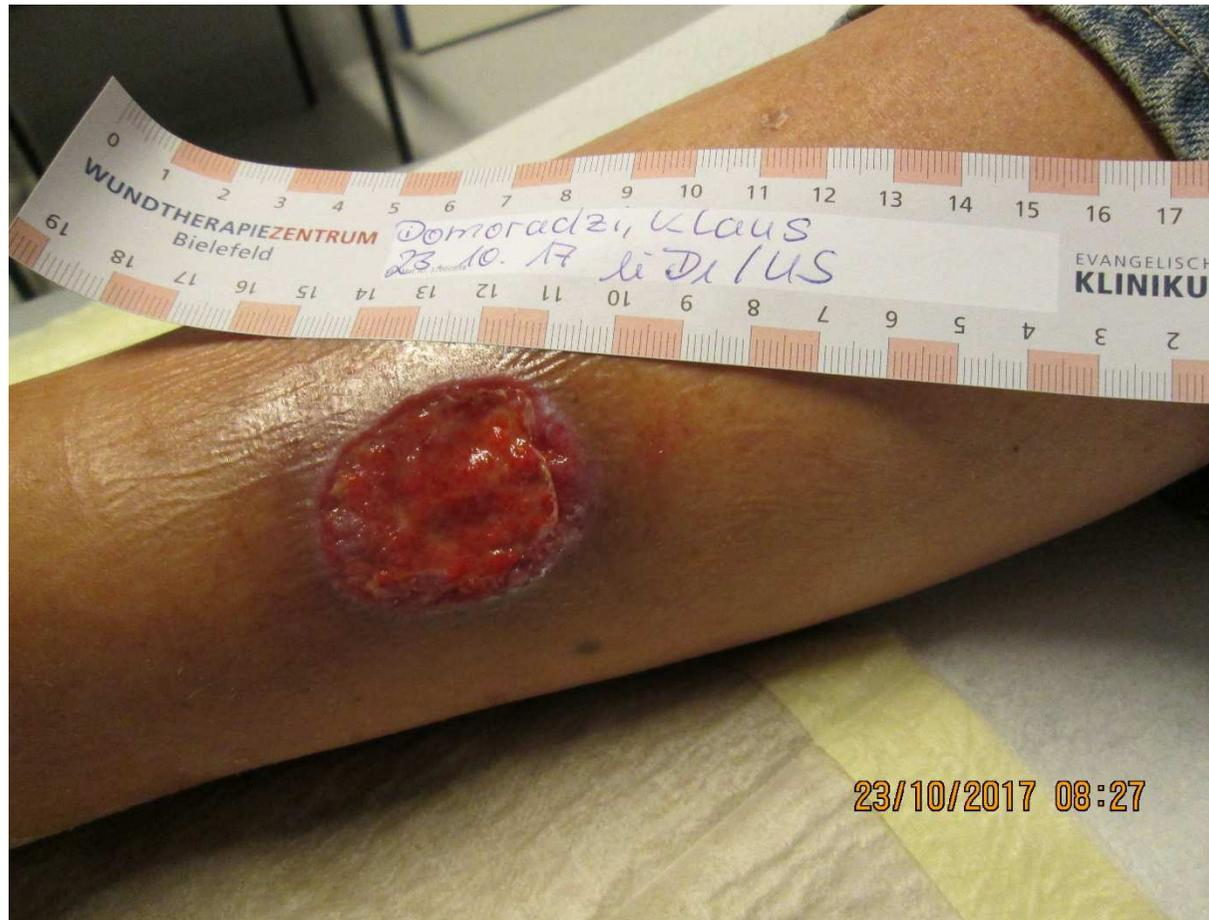

2. Behandlung 45x30x2 mm



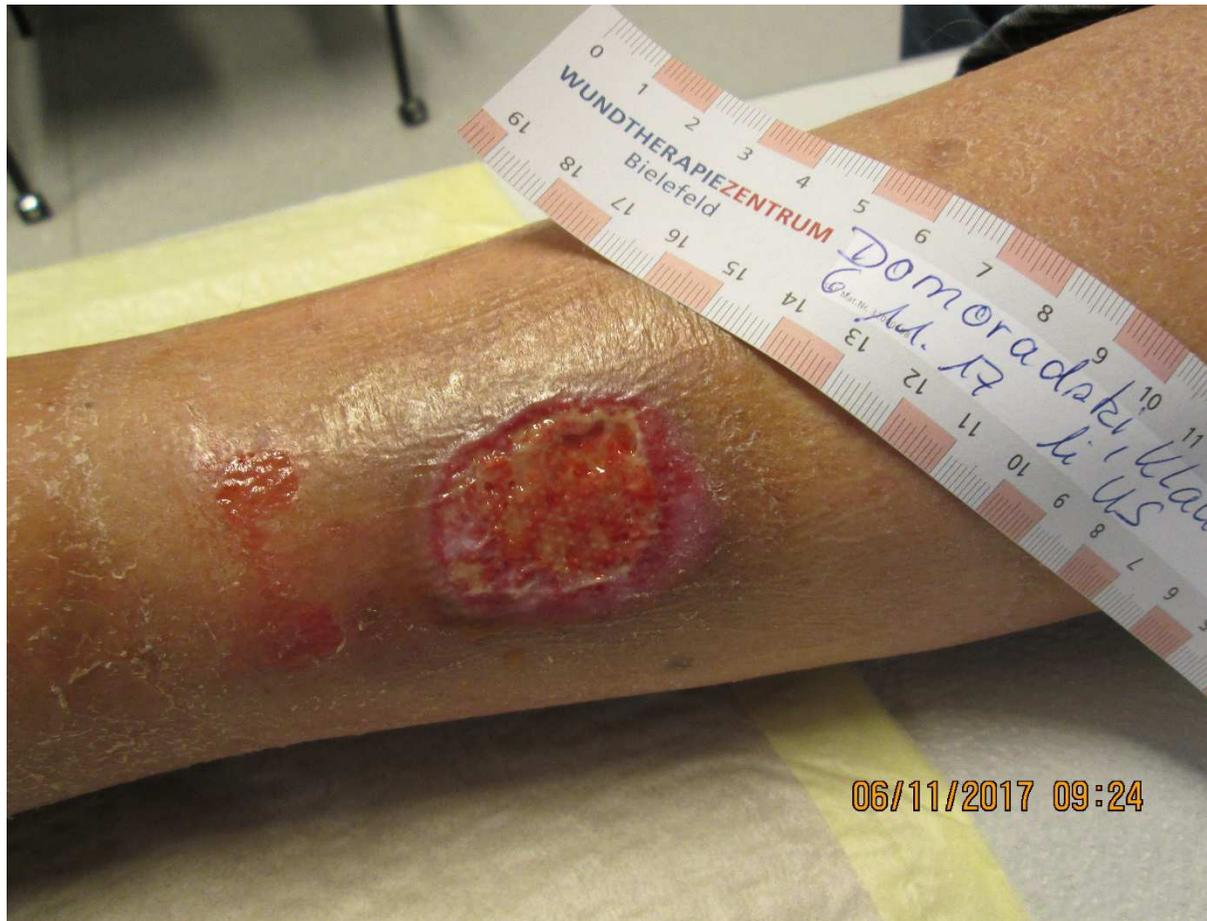

3. Behandlung 45x30x2 mm



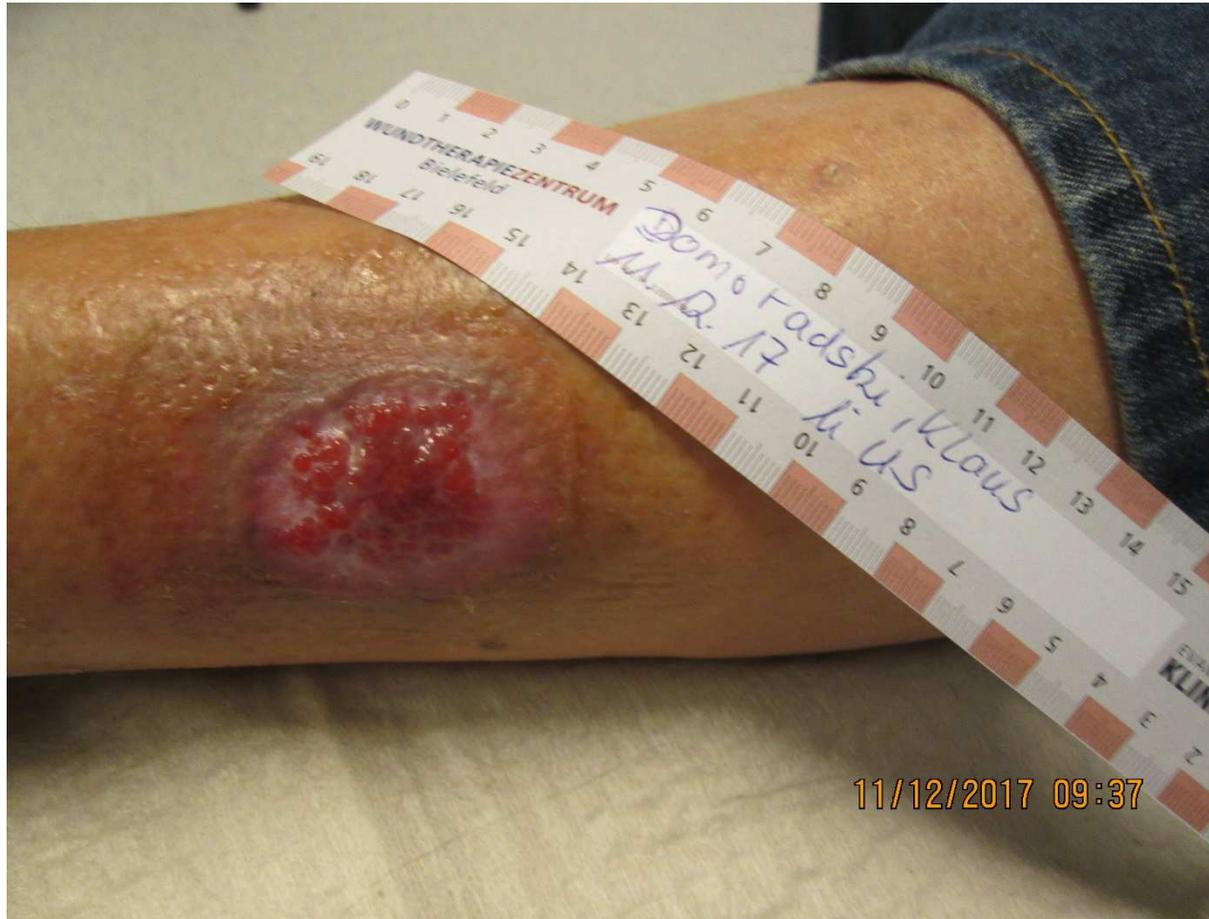

4. Behandlung 20x20x1 mm



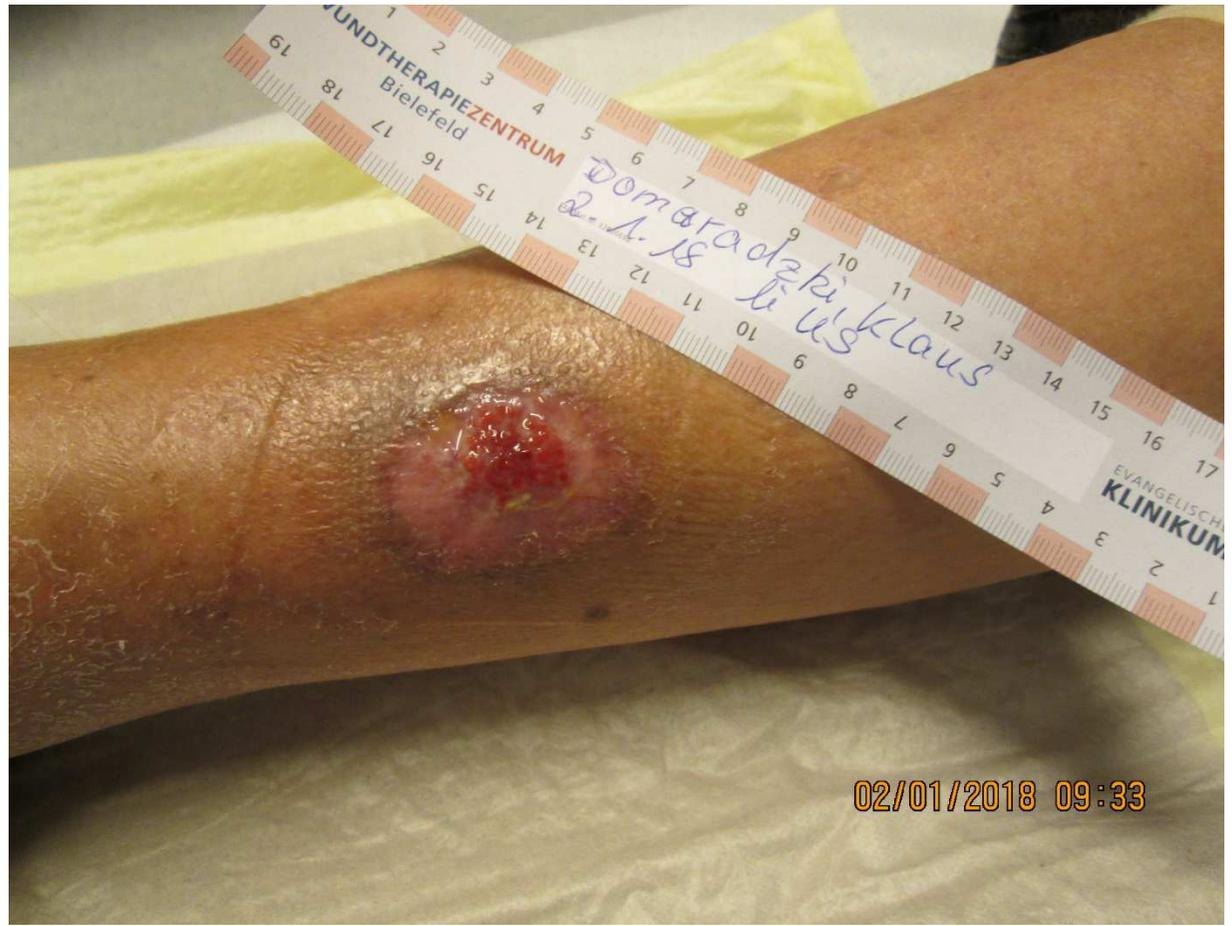

Abschluss Foto

